

ZBFS

23.07.2020

Patientin: [REDACTED]

Behandlung am: 02.04.2020

Diagnosen: hochgradige kombinierte Schwerhörigkeit rechts
Geringgradige kombinierte Schwerhörigkeit links

Vorgeschichte

Vorstellung zur Hörgeräte-Neuversorgung.

Z.n. Meningitis im Säuglingsalter

Z.n. Otitis media bds.

Umfangreiche Abklärung mit Bildgebung im Klinikum [REDACTED] erfolgt.

Untersuchungsbefunde

Ohrmikroskopie: beidseits reizlose und intakte Trommelfelle und Gehörgänge ohne Anhalt für entzündliche Veränderungen, Weber links, Rinne rechts negativ

Diagnostik

Ermittlung des prozentualen Hörverlusts aus dem Tonaudiogramm nach Röser (1973):

Prozentualer Hörverlust nach Röser rechts = 98%

Prozentualer Hörverlust nach Röser Links = 18%

Bewertung

rechts geringgradige Schwerhörigkeit

links an Taubheit grenzende Schwerhörigkeit.

Mit freundlichen Grüßen,

[REDACTED]

Nachname: [REDACTED]
 Vorname: [REDACTED]
 geb.: [REDACTED] Tel.: [REDACTED]
 Straße: [REDACTED]
 Ort: [REDACTED]

Prüfer:
 Behand. Facharzt:
 Tel.:

Ton-Audiogramm

Messdatum: 02.04.2020



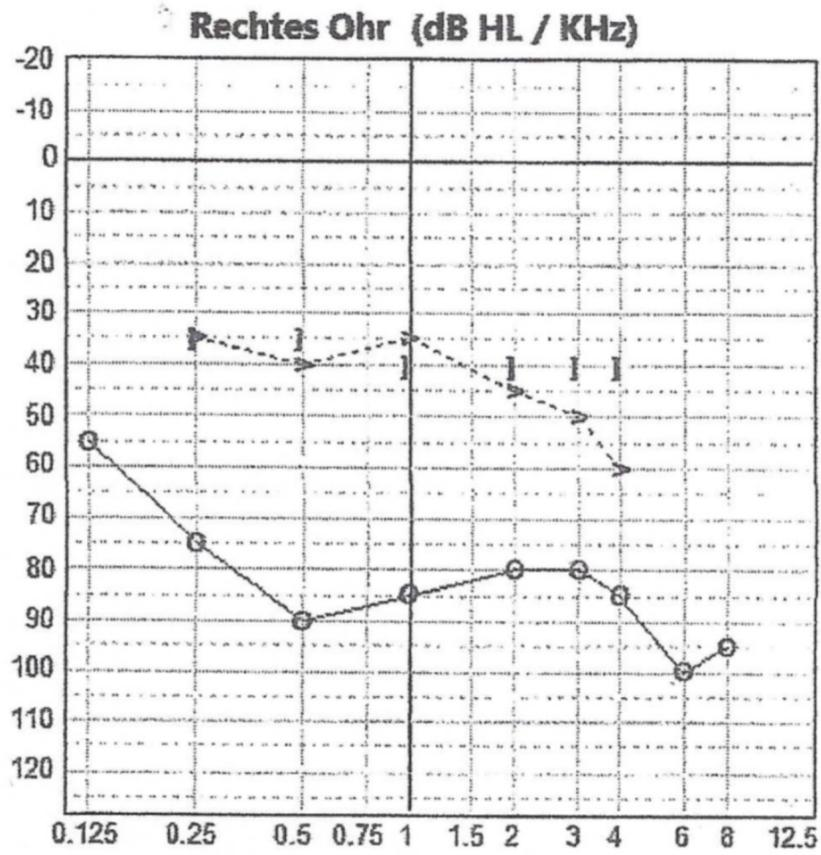

Weber		
R	M	L
[]	[]	[]
+ Rinne +		
[]	[]	[]
[]	[]	[]
O	LL	X
>	KL	<
Maskiert		
L	LL	L
]]	KL	[]
U	US	U
T	Tinn	T
?	Unsicher	?
n	Nicht gehört	n



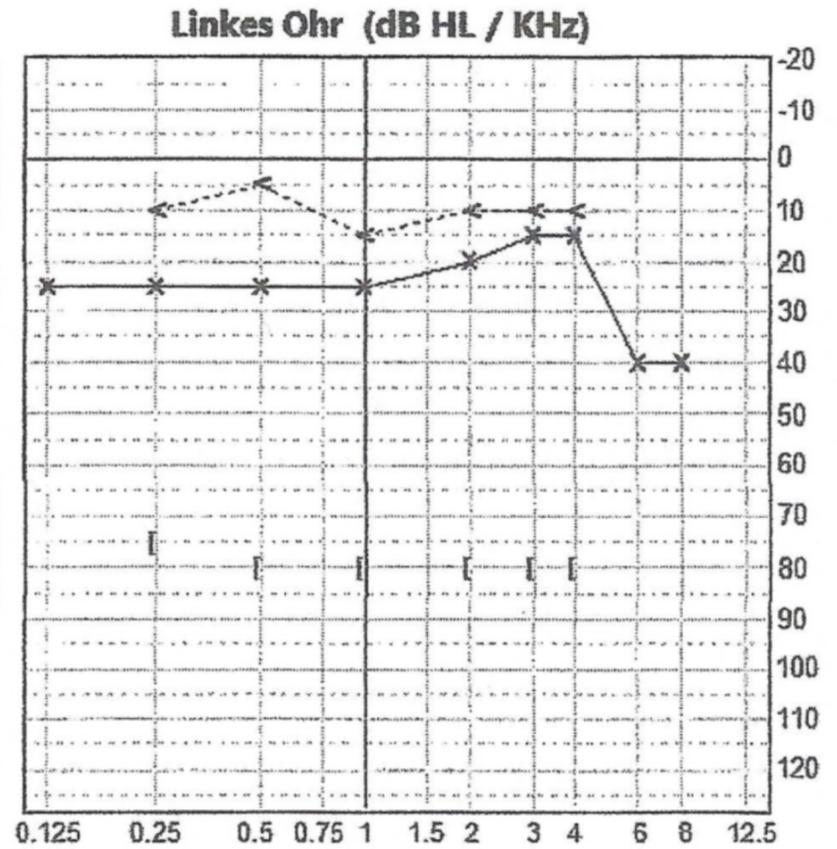

(%) SIS! (%)

Bemerkung:

[REDACTED]